

# 妇科疾病放射影像 诊断概述

放射影像诊断是妇科疾病诊治中不可或缺的重要手段。通过各种成像技术,医生可以清晰地观察到患处的解剖结构和病变情况,为制定合适的治疗方案提供依据。本次演示将全面介绍妇科疾病的放射影像诊断方法及其临床应

用。

SS by s s

# 妇科疾病放射影像诊断的重要性



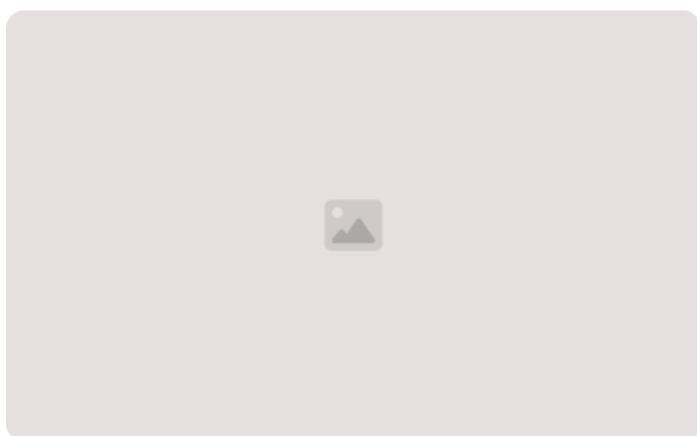

## 准确诊断

放射影像技术能够深入患处, 提供清晰的图像, 为医生诊断疾病提供可靠依据, 有助于制定科学的治疗方案。



## 全面评估

放射影像可以全面了解病变的大小、位置、性质等信息, 为医生全面评估病情提供重要依据。



## 动态监测

放射影像检查能够动态监测疾病的变化, 为治疗效果评估提供支持, 指导后续的诊疗措施。

# 妇科疾病的常见类型



## 子宫疾病

常见的子宫疾病包括子宫肌瘤、子宫腺肌症、子宫内膜异位症等。这些疾病可引起不同程度的症状,如月经不调、下腹疼痛等。



## 卵巢疾病

常见的卵巢疾病包括卵巢囊肿、卵巢肿瘤等。这些病变可能出现下腹痛、盆腔肿块等症状。



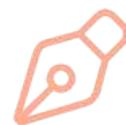

## 输卵管疾病

常见的输卵管疾病包括输卵管炎、输卵管堵塞等。这些病变可导致不孕、输卵管妊娠等并发症。



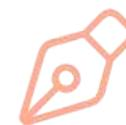

## 盆腔炎性疾病

盆腔炎性疾病包括子宫内膜炎、输卵管炎、附件炎等。常见症状有下腹痛、异常阴道分泌等。

# 妇科疾病的表现

## 痛苦症状

妇科疾病常表现为盆腔疼痛、月经不适、性交疼痛等,严重影响患者的生活质量。

## 异常出血

子宫内膜异位症、子宫肌瘤等可引起月经量增多、出血不规律等异常出血症状。

## 生育问题

输卵管堵塞、子宫畸形等疾病可导致不孕症、反复流产等生育问题。

## 盆腔肿块

卵巢肿瘤、子宫肌瘤等可引起明显的盆腔占位性病变,触诊时可触及包块。

# 妇科疾病放射影像诊断方法

## 超声检查

超声检查是最常用的妇科放射影像诊断方法,可以清晰显示子宫、卵巢等生殖器官的解剖结构和病变情况。

## 磁共振成像

磁共振成像具有良好的软组织对比度,可以更精细地评估妇科疾病的性质和范围。

## 计算机断层扫描

CT扫描能够快速获取整个盆腔的三维成像数据,对部分病变有较好的显示效果。

## 放射性核素检查

核素检查可以评估妇科肿瘤的代谢活性,对于恶性肿瘤的鉴别诊断有重要价值。

以上内容仅为本文档的试下载部分，为可阅读页数的一半内容。如要下载或阅读全文，请访问：<https://d.book118.com/088133007115006102>