

# 肾结石病人查房

汇报：xxx

时间：20xx年x月x日



contents

# 目录

- 第1章 肾结石病概述
- 第2章 肾结石病的临床症状
- 第3章 肾结石病的并发症
- 第4章 肾结石病人查房注意事项
- 第5章 肾结石病人的护理
- 第6章 肾结石病的预防
- 第7章 肾结石病人查房

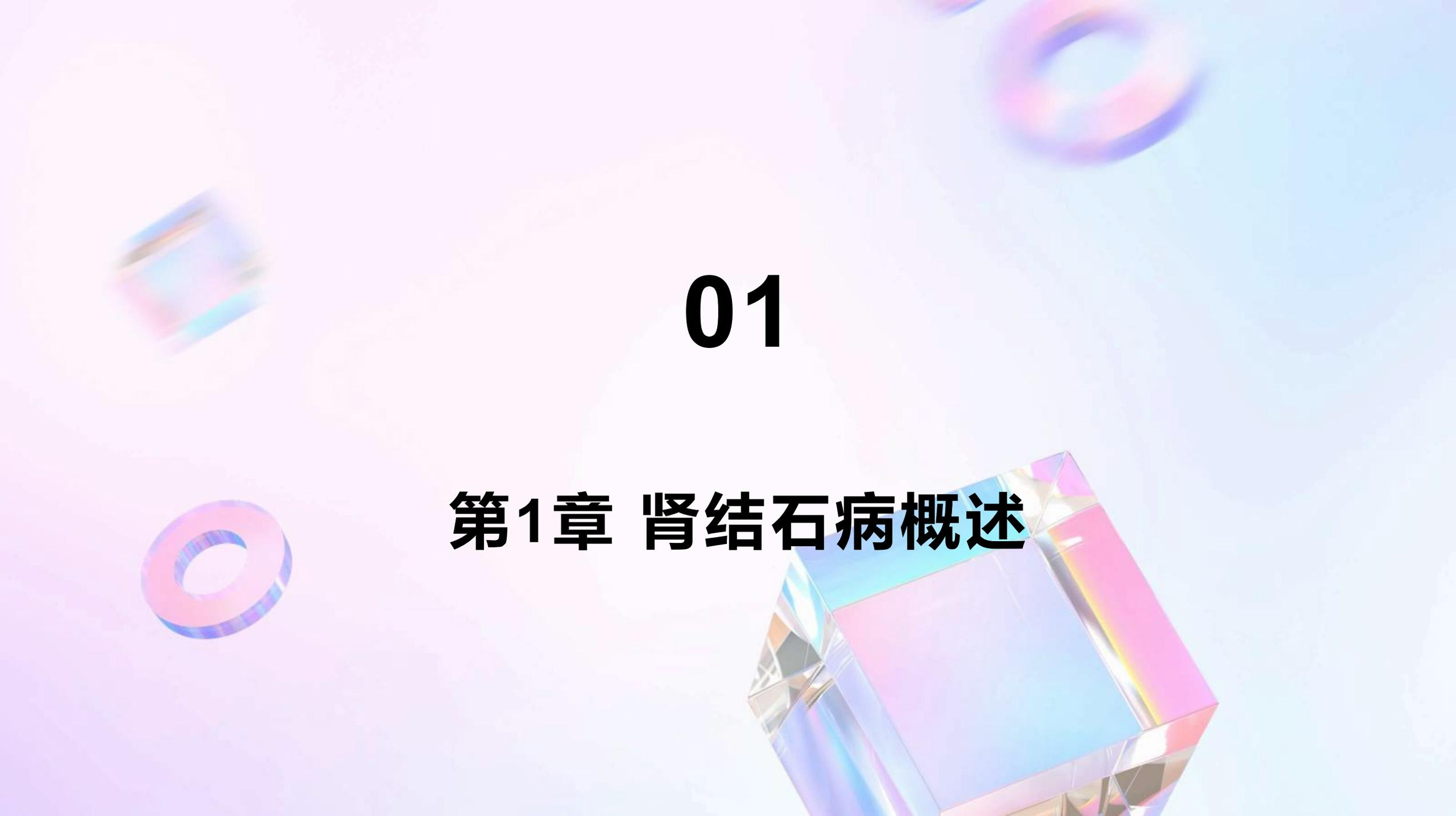

The background features a soft, pastel gradient of light blue and pink. Overlaid on this are several 3D-rendered geometric shapes: a ring-like structure in the upper right, a smaller ring in the lower left, and a large, faceted cube in the bottom right corner. A faint, light-colored anatomical diagram of a kidney is visible in the center, serving as a subtle backdrop for the text.

01

# 第1章 肾结石病概述

# 什么是肾结石病？

肾结石是一种在肾脏内形成的硬块，通常由尿中的盐类和矿物质沉积而成。它可以引起剧烈的腹痛、血尿、恶心等症状。肾结石的形成会给患者带来严重的疼痛和不适，需要及时治疗。



# 肾结石病的治疗



## 药物治疗

一些溶石药物可以帮助患者将结石排出

## 手术治疗

对于较大的结石或无法通过药物排出的结石，需要进行手术治疗

# 肾结石病的治疗

治疗肾结石病的方法有多种，需要根据患者的具体情况选择合适的治疗方案。药物治疗可以帮助患者将结石排出，手术治疗常用于较大的结石或无法通过药物排出的情况。



02

## 第2章 肾结石病的临床症状

# 腹痛是肾结石病人最常见的症状之一

腹痛通常在结石从肾脏移动到输尿管时出现，大多数病人形容为“剧烈难忍”。这种疼痛常常持续，甚至伴随呼吸困难，给患者带来很大的痛苦。



# 恶心、呕吐也常见于肾结石病人



## 恶心

腹痛剧烈时，部分患者会感到恶心和食欲下降



## 呕吐

极度疼痛的情况下，患者可能会出现呕吐症状



## 总结

肾结石病人的临床症状多种多样，主要包括腹痛、血尿、恶心、呕吐、尿频、尿急、尿痛等。这些症状不仅会给患者带来身体上的痛苦，也会影响患者的生活质量和心理健康。因此，及时发现和治疗肾结石病非常重要。



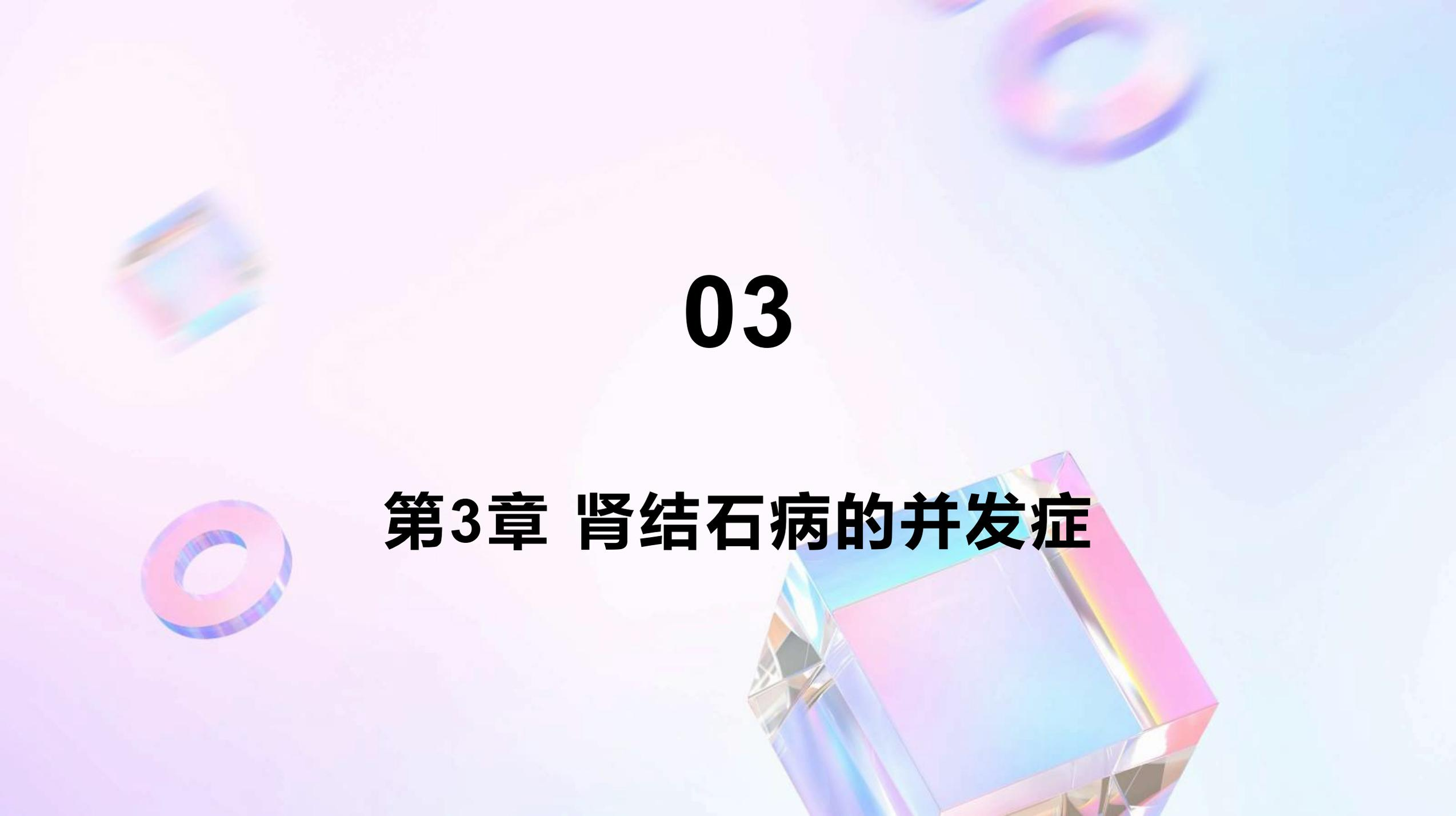

The background features a soft, pastel gradient of light blue and pink. Scattered throughout are several 3D-rendered geometric objects: a ring, a cube, and a sphere, all exhibiting a rainbow-like iridescent sheen. A faint, light-colored anatomical diagram of a kidney is visible in the center, serving as a subtle backdrop for the text.

**03**

## **第3章 肾结石病的并发症**

# 肾功能不全

慢性肾结石病长期不治疗可导致肾功能逐渐下降，甚至发展为肾功能不全。这是一种严重的并发症，需要及时进行治疗和管理，以避免进一步恶化。



# 肾功能损害



## 原因

肾结石反复发作



## 症状

肾功能受损



## 治疗

可能需要透析治疗

## 结语



肾结石病的并发症严重影响患者的生活质量和健康状况，及时的诊断和治疗至关重要。医护人员在查房时需注意观察患者的症状变化，合理安排治疗方案，确保患者能够尽快康复。

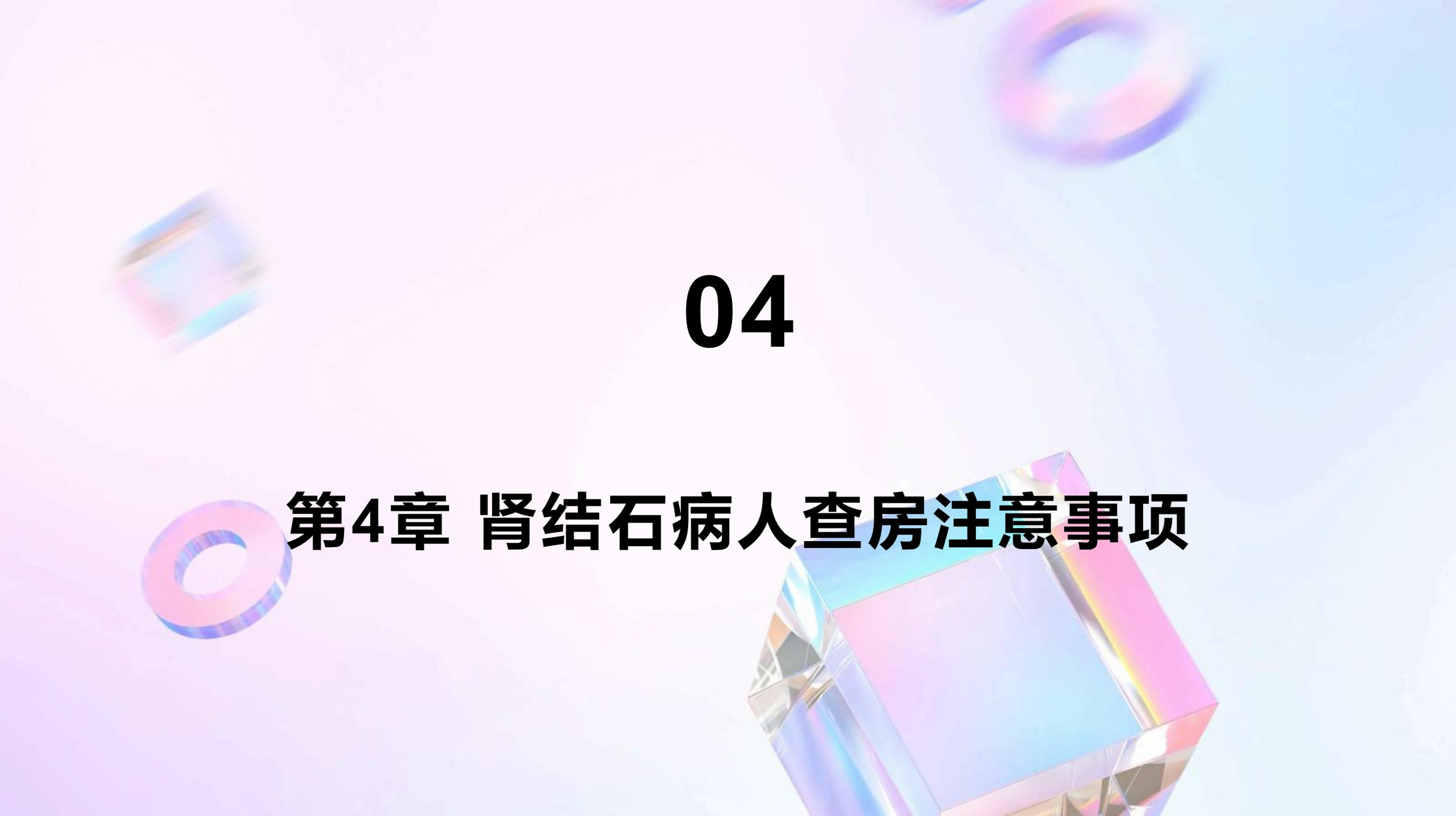

The background features a soft, pastel color palette of light blues, purples, and pinks. It is decorated with several 3D-rendered geometric objects: a large, faceted, multi-colored cube in the bottom right corner; a smaller, similar cube in the top left; and two glowing, translucent rings, one in the top right and one in the middle left. A faint, light-colored anatomical diagram of a kidney is visible in the background, centered behind the main text.

04

## 第4章 肾结石病人查房注意事项

以上内容仅为本文档的试下载部分，为可阅读页数的一半内容。如要下载或阅读全文，请访问：  
<https://d.book118.com/427132126051006055>