

军队文职考试《医学影像技术》模拟试卷 4

姓名: _____ 年级: _____ 学号: _____

题型	选择题	填空题	解答题	判断题	计算题	附加题	总分
得分							

评卷人	得分

第【1】大题：单选题（共 150 题，共 150 分）

1. 乳腺癌的好发部位在

- A. 外上象限
- B. 内上象限
- C. 外下象限
- D. 内下象限
- E. 乳晕区

2. 不支持超声诊断肝内胆管结石的是

- A. 肝内强回声团沿胆管走向分布
- B. 强回声团后方伴声影
- C. 树枝状分布的强回声团伴所在肝叶萎缩
- D. 强回声团伴近端胆管扩张
- E. 肝实质内远离门静脉的强回声斑，周围无扩张的胆管

3. 男性，高血压病史多年，两侧腰部触及包块就诊；超声检查如图所示，最可能的诊断是



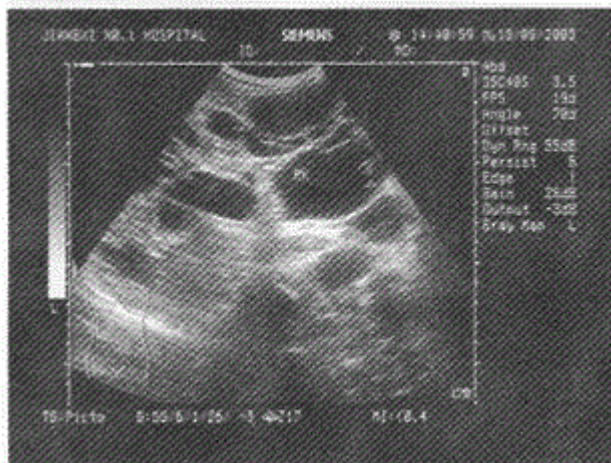

- A. 重度肾积水
- B. 多发性肾囊肿
- C. 多囊肾
- D. 肾多囊性发育异常
- E.

肾结核脓肿

4. 睾丸扭转二维超声改变正确的为

- A. 急性期睾丸增大、回声增强
- B. 急性期睾丸缩小、回声减低
- C. 急性期睾丸增大、呈低回声
- D. 急性期和慢性期睾丸均呈低回声
- E. 急性期和慢性期睾丸均呈高回声

5. 男性，27岁，体检时超声检查发现脾内占位（超声表现见图），根据声像图诊断为



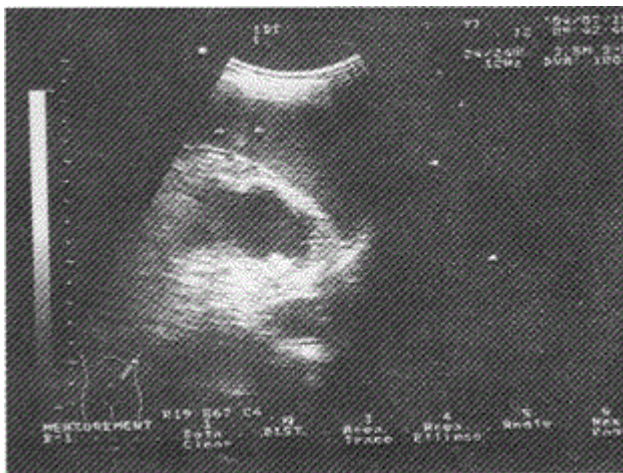

- A. 脾内血管瘤
- B. 脾内淋巴管瘤
- C. 脾内畸胎瘤
- D. 脾内淋巴瘤
- E. 脾内钙化灶

6. 患者颈部肿大，可扪及肿块。结合下列超声图提示为

以上内容仅为本文档的试下载部分，为可阅读页数的一半内容。如要下载或阅读全文，请访问：<https://d.book118.com/588025072074006124>