# 颌骨囊肿护理个案 研究



| CATALOGUE |

# 目录

- 病例介绍
- 颌骨囊肿的成因与影响
- 护理过程与方案
- 护理效果评估
- 护理经验总结与建议

01

# 病例介绍





## 患者基本信息

01

患者姓名：张  
三

02

年龄：35岁

性别：男

03

04

职业：工程师



# 病情概述



01

患者自述左侧颌部肿胀，疼痛，影响进食和说话。

02

病程约3个月，逐渐加重。

03

无明显诱因，无外伤史。



# 诊断结果

通过颌骨X光和CT检查，发现左侧颌骨内有一个直径约3cm的囊肿。

诊断为颌骨囊肿。

02

# 颌骨囊肿的成因与影响





# 成因分析



## 先天性发育异常

颌骨囊肿可能与先天性发育异常有关，如牙齿发育异常或颌骨结构异常。



## 感染

感染是颌骨囊肿的常见原因之一，如牙源性感染、根尖周炎等。



## 外伤

颌骨囊肿也可能由外伤引起，如骨折、手术损伤等。



## 其他因素

部分颌骨囊肿的成因尚不明确，可能与内分泌失调、基因突变等因素有关。





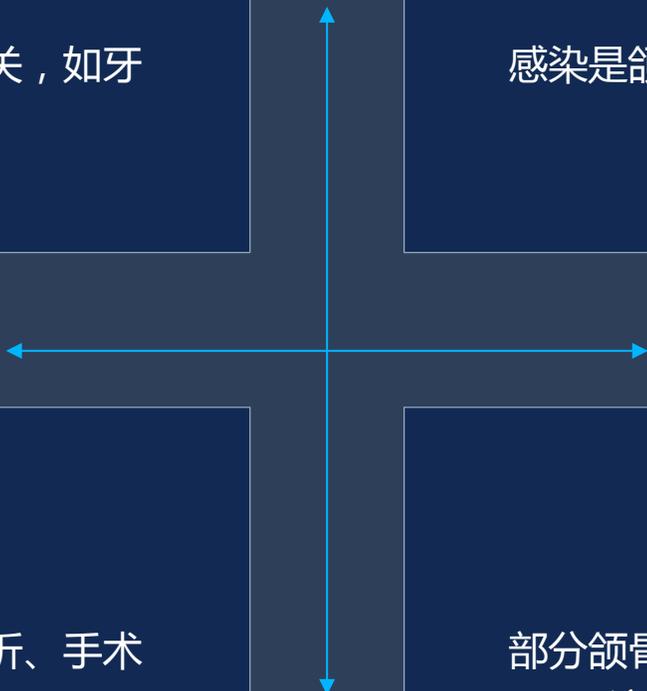

# 对患者的影响



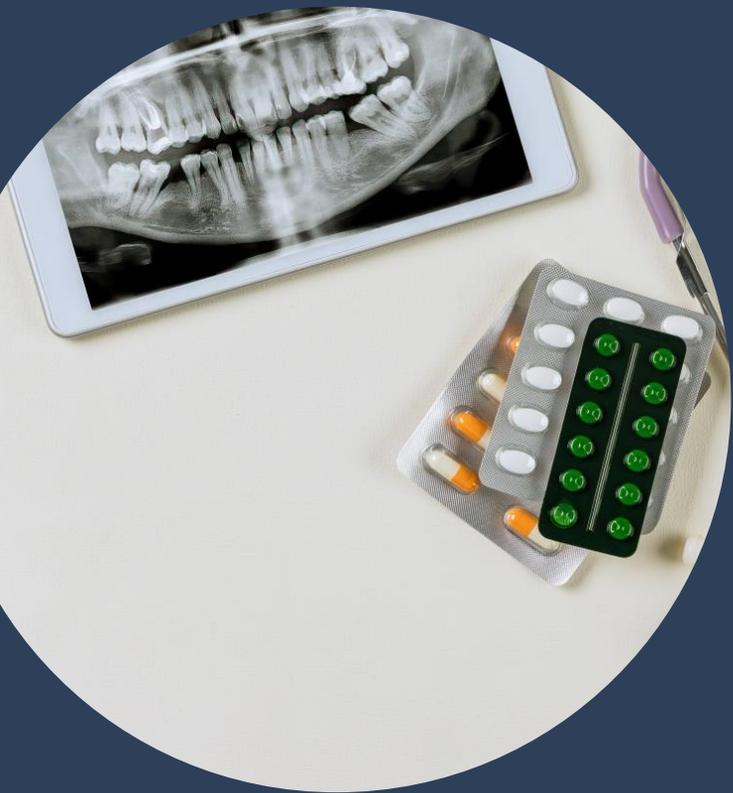

## 疼痛

颌骨囊肿可能导致患者疼痛，尤其是在囊肿增大时。

## 肿胀

颌骨囊肿可能导致面部肿胀，影响患者的外观和自信心。

## 功能障碍

颌骨囊肿可能影响患者的咀嚼、吞咽、语言等功能，降低生活质量。

## 心理压力

由于颌骨囊肿可能导致面部畸形和功能障碍，患者可能因此产生心理压力和焦虑情绪。



# 疾病发展趋势



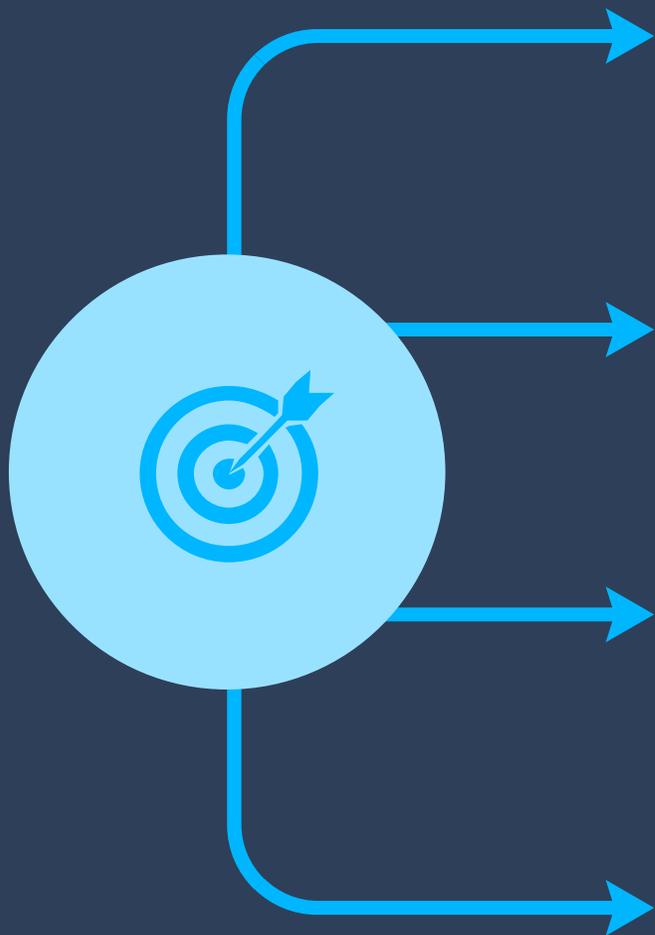

**01**

颌骨囊肿的发展速度因人而异，部分患者囊肿生长缓慢，而另一些患者则可能出现快速生长的情况。

**02**

随着囊肿的增大，患者可能出现更明显的症状，如面部畸形、牙齿松动等。

**03**

部分颌骨囊肿可能发生恶变，转化为恶性肿瘤，但这种情况较为罕见。

**04**

对于大多数患者而言，经过及时治疗，颌骨囊肿可以得到有效控制，预后良好。

03

# 护理过程与方案



以上内容仅为本文档的试下载部分，为可阅读页数的一半内容。如要下载或阅读全文，请访问：  
<https://d.book118.com/747046132001006061>