

# 外阴癌医疗护理查房



# 查房目的

## 查房目的:

- 1 了解外阴癌的病因、发病机制、临床症状
- 2 外阴癌术后护理、健康教育
- 3 讨论护理中存在的不足



# 病例简介

- 基本资料
- 患者梁勤绒，女，63岁，农民，已婚，初中文化程度。
- 住院时间：2023年4月13日
- 入院方式：步入



# 病例简介

入院主诉:

- 发觉外阴包块1月余。



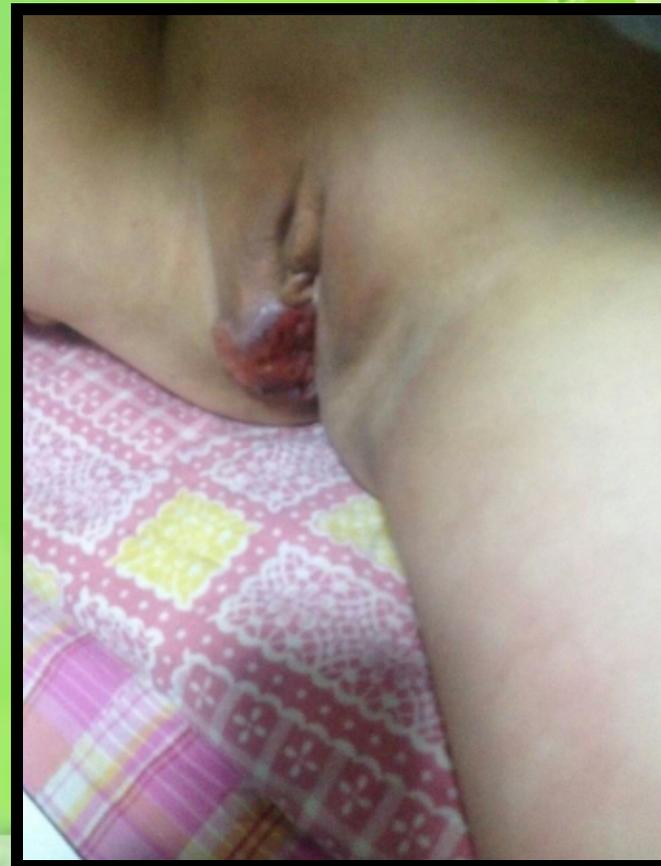

# 病例简介

## 既往史:

- 既往体健：否定肝炎、结核病等急慢性传染病史；否定高血压、糖尿病史；无外伤、输血史，否定食物过敏史；预防接种史不详，30余年前行结扎术。

## 个人史:

- 无吸烟、饮酒史，月经史15 (3-5/28-30)，50。既往月经周期规律，月经量中档，颜色正常，无痛经、血凝块；
- 20岁结婚，育有1子2女，3-0-0-3，配偶及1子女均体健。
- 否定家族性遗传病史。



# 病例简介

## 妇科检验:

- 外阴:已婚已产式, 右侧外阴偏后侧可见直径约5cm大小
- 菜把戏肿物, 局限于会阴体, 质脆, 触痛(+);
- 触血(+)。与肛门关系亲密, 左侧大阴唇皮肤色素脱失, 粘膜变薄。
- 阴道:畅, 粘膜光
- 宫颈:直径约2cm, 光, 质中。
- 子宫:中位, 常大, 质中, 可活动, 无压痛。
- 附件: 双侧附件区未及明显异常
- 三合诊: 直肠粘膜光, 指套无血迹



# 病例简介

- **B超回报：**子宫内膜增厚，提议诊刮双侧腹股沟淋巴结可显示
- **免疫功能回报：** NK细胞6.38%， B细胞5.59%，余常规检验未见明显异常。
- **核磁回报：** 系“外阴癌”



# 病例简介

## 辅助检验:

- 病检：外阴鳞癌（西安航天医院74397）



# 病例简介

## 护理评估（入科）：

- 体温: 36.3℃, 脉搏: 80次/分, 呼吸: 20次/分, 血压: 105/60mmHg, 身高153cm, 体重55kg,

体表面积: 1.48m<sup>2</sup>

NRS:0分

诺顿: 19分

莫尔斯: 0分

BI评分: 95分

Autar:7分



# 病例简介

- 现病史：
- 2023年4月20日始行TP方案全身化疗
- 用药情况（化疗）
- 多西他赛100mg d1 静滴
- 奈达铂50mg d2 d3 静滴
- 辅助治疗：止吐、保肝、水化、抑酸、增强免疫、营养支持
- 化疗结束后消化道反应II度，骨髓抑制暂未见。



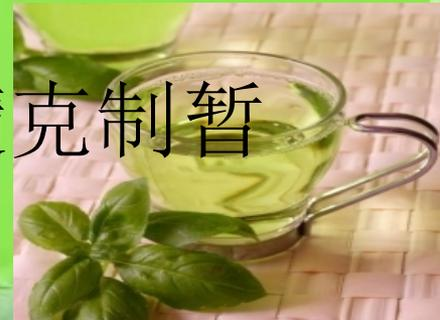

# 病例简介

- 2023年4月29日在全麻下行“广泛外阴切除加双侧腹股沟深浅淋巴结清扫术”，术中失血200毫升，术中尿量500毫升，医嘱予以特级护理,二十四小时总入量4960毫升，总出量3260毫升。



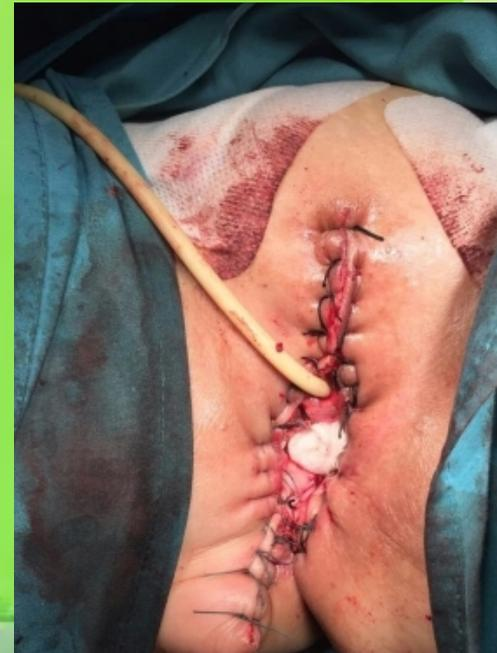

以上内容仅为本文档的试下载部分，为可阅读页数的一半内容。如要下载或阅读全文，请访问：<https://d.book118.com/867006165105006154>