

肺炎型显示肺野小片或大片阴影影像

FTP课件





contents

目录

- 肺炎型显示肺野小片或大片阴影影像概述
- 肺炎型显示肺野小片或大片阴影影像诊断
- 肺炎型显示肺野小片或大片阴影影像治疗



contents

目录

- 肺炎型显示肺野小片或大片阴影影像预防与护理
- 肺炎型显示肺野小片或大片阴影影像研究进展

01



肺炎型显示肺野小片或大片阴影影像概述



定义与分类



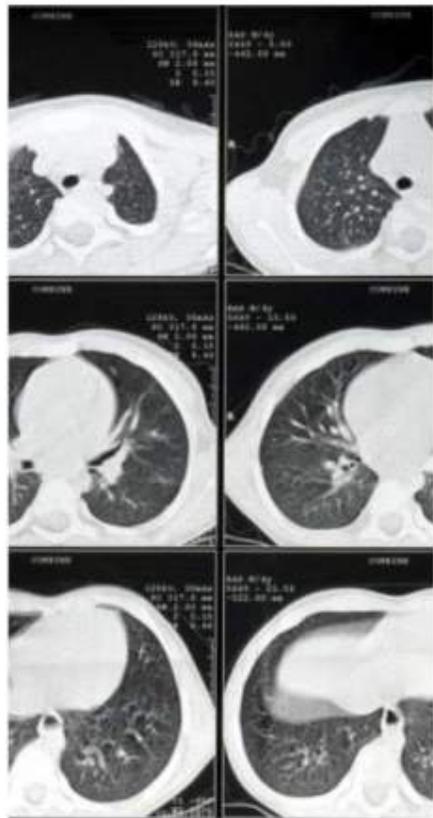

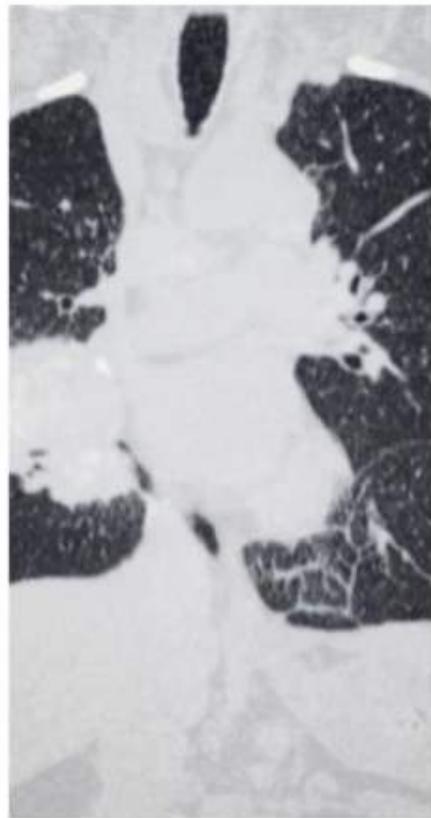

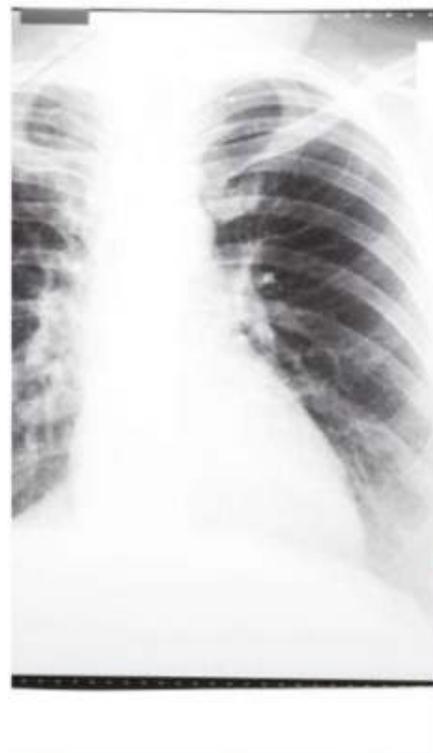

定义

肺炎型显示肺野小片或大片阴影影像是一种肺部炎症性疾病，通过X线或CT等影像学检查可观察到肺部出现小片状或大片状阴影。



分类

根据病因，肺炎型显示肺野小片或大片阴影影像可分为细菌性肺炎、病毒性肺炎、支原体肺炎等。



发病机制

01



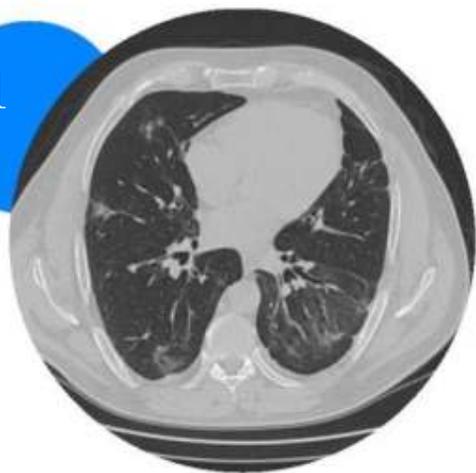

感染



肺炎型显示肺野小片或大片阴影影像通常由感染引起，如细菌、病毒、支原体等。

02

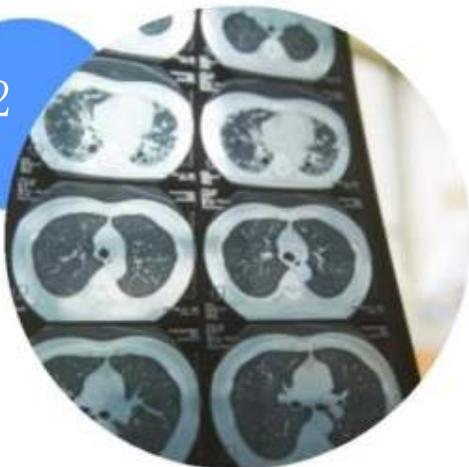

机体免疫力下降



当机体免疫力下降时，容易感染病原体，导致肺部炎症。

03



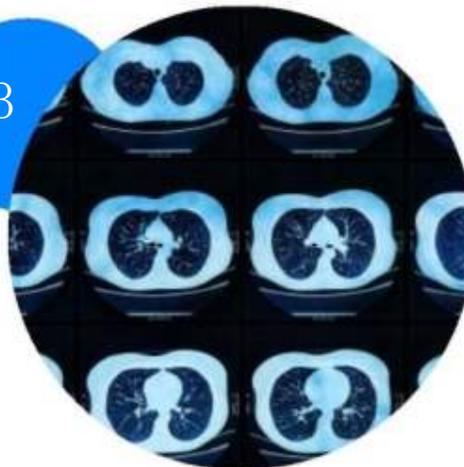

环境因素



长期处于污染环境、吸烟等不良生活习惯也可能诱发肺炎型显示肺野小片或大片阴影影像。



临床表现



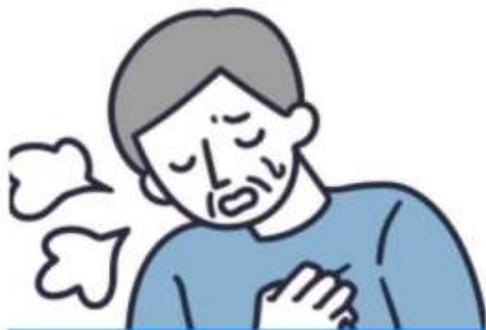

咳嗽

患者常出现咳嗽症状，多为干咳或有少量痰液。



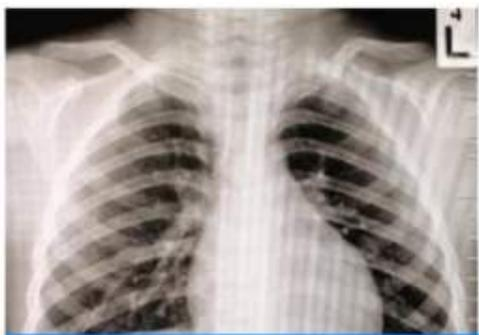

发热

部分患者可能出现发热，体温可高可低。



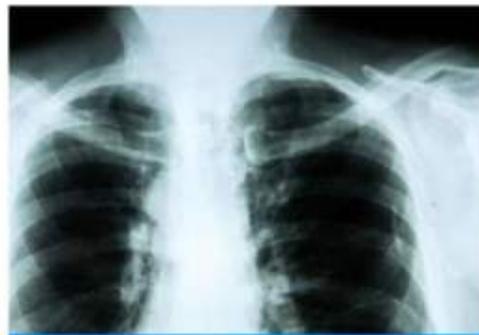

呼吸困难

随着病情发展，患者可能出现呼吸困难，表现为呼吸急促、气短等症状。



其他症状

如胸痛、乏力、食欲不振等。

02



肺炎型显示肺野小片或大片阴影影像诊断



诊断标准



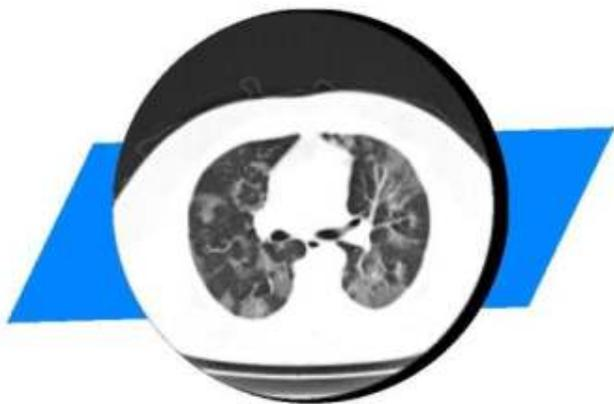

症状表现

发热、咳嗽、气促、呼吸
困难等。



影像学特征

X线或CT检查显示肺野有
小片或大片阴影，密度不
均，边缘模糊。



实验室检查

白细胞计数升高，中性粒
细胞比例增加。



鉴别诊断

肺结核

肺结核的影像学表现为肺门淋巴结肿大和肺部浸润影，与肺炎型相似，但通常有低热、盗汗等结核中毒症状。



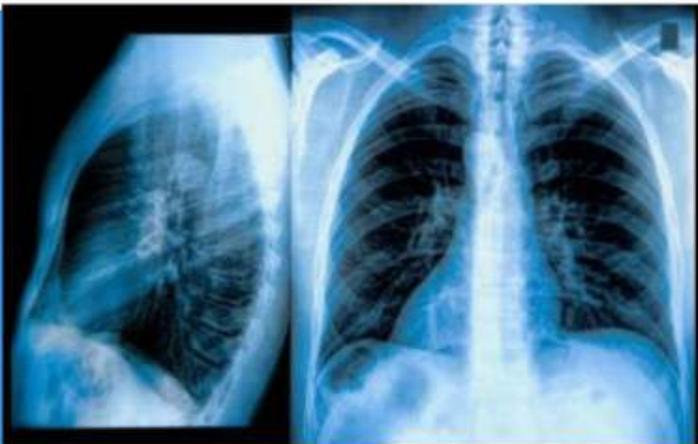

肺栓塞

肺栓塞的影像学表现为肺部血管栓塞，与肺炎型不同。



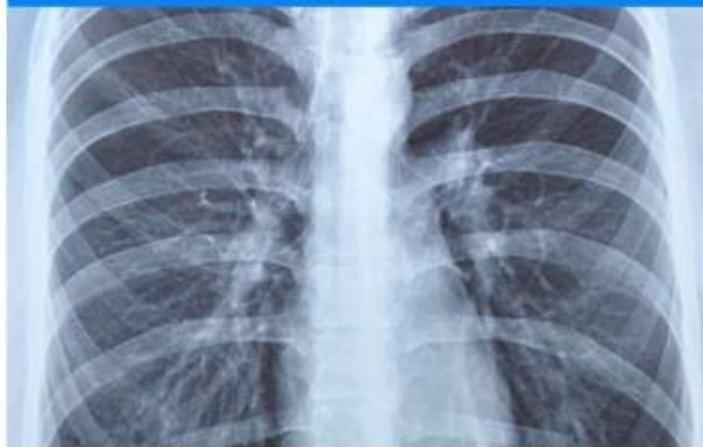

肺癌

肺癌的影像学表现为肺部肿块或结节，形态不规则，边缘有毛刺，与肺炎型不同。

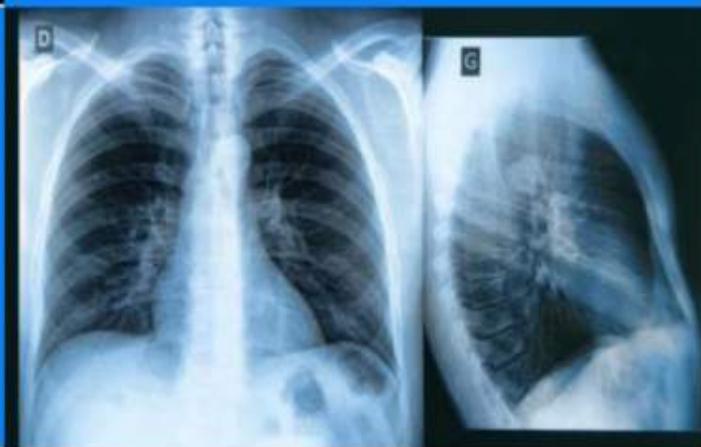

影像学检查

X线检查

X线检查是初步筛查肺炎型的重要手段，可以观察肺部病变的位置、范围和密度。



CT检查

CT检查可以更清晰地显示肺部病变的细节，有助于确诊和鉴别诊断。



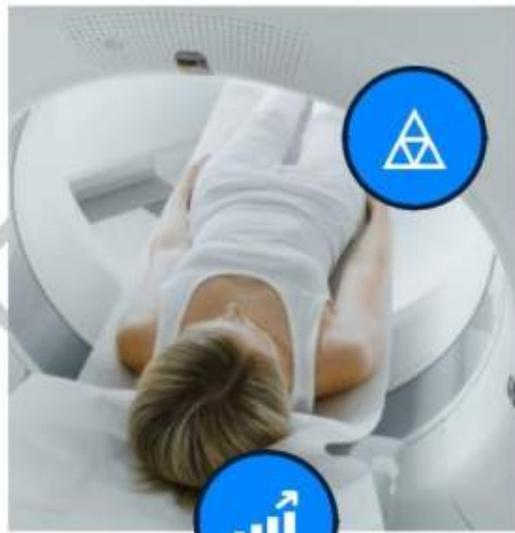

MRI检查

在特殊情况下，如肺部病变与心脏或大血管关系密切时，MRI检查可以提供更全面的信息。

PET-CT检查

对于鉴别良恶性病变有一定价值，有助于发现肿瘤等恶性病变。

03



肺炎型显示肺野小片或大片阴影影像治疗

以上内容仅为本文档的试下载部分，为可阅读页数的一半内容。如要下载或阅读全文，请访问：
<https://d.book118.com/867024156133006113>