

胰腺实性假乳头状肿瘤ppt 课件

制作人：PPT创作者
时间：2024年X月

目录

- 第1章 胰腺实性假乳头状肿瘤概述
- 第2章 胰腺实性假乳头状肿瘤的病因
- 第3章 胰腺实性假乳头状肿瘤的诊断
- 第4章 胰腺实性假乳头状肿瘤的治疗
- 第5章 胰腺实性假乳头状肿瘤的预后
- 第6章 胰腺实性假乳头状肿瘤的研究进展

● 01

第1章 胰腺实性假乳头状肿瘤概述

01 罕见的良性肿瘤

胰腺实性假乳头状肿瘤

02 发生周围管道系统

胰腺实性假乳头状肿瘤

03

胰腺实性假乳头状肿瘤的症状

腹痛

主要症状

呕吐

主要症状

黄疸

可能伴随症状

恶心

主要症状



胰腺实性假乳头状肿瘤的诊断方法

影像学检查

CT
MRI

组织活检

确诊手段之一

胰腺实性假乳头状肿瘤的治疗方法

胰腺实性假乳头状肿瘤的主要治疗方式是手术切除，术后可能需要进行辅助化疗或放疗来进行保守治疗。

胰腺实性假乳头状肿瘤的治疗方法

手术切除

主要治疗方式

放疗

术后可能需要的治
疗

辅助化疗

术后可能需要的治
疗

● 02

第2章 胰腺实性假乳头状肿瘤 的病因

胰腺实性假乳头状肿瘤的成因研究

胰腺实性假乳头状肿瘤的具体病因目前尚不清楚，但有研究表明可能与基因突变有关。这一领域需要更多的探索和研究。

胰腺实性假乳头状肿瘤的发病机制

胰腺管道系统
变异

可能与疾病发病相
关

炎症和其他因
素

可能与肿瘤发展有
关

01 家族遗传因素

与肿瘤发病有关

02 机制研究

需要进一步深入

03

胰腺实性假乳头状肿瘤的环境因素

环境因素

饮食
生活习惯

影响

可能与肿瘤发病相关
需要进一步研究

结语

胰腺实性假乳头状肿瘤的病因是一个复杂的领域，需要多方面的研究来探索其中的奥秘。了解病因对预防和治疗该疾病至关重要。



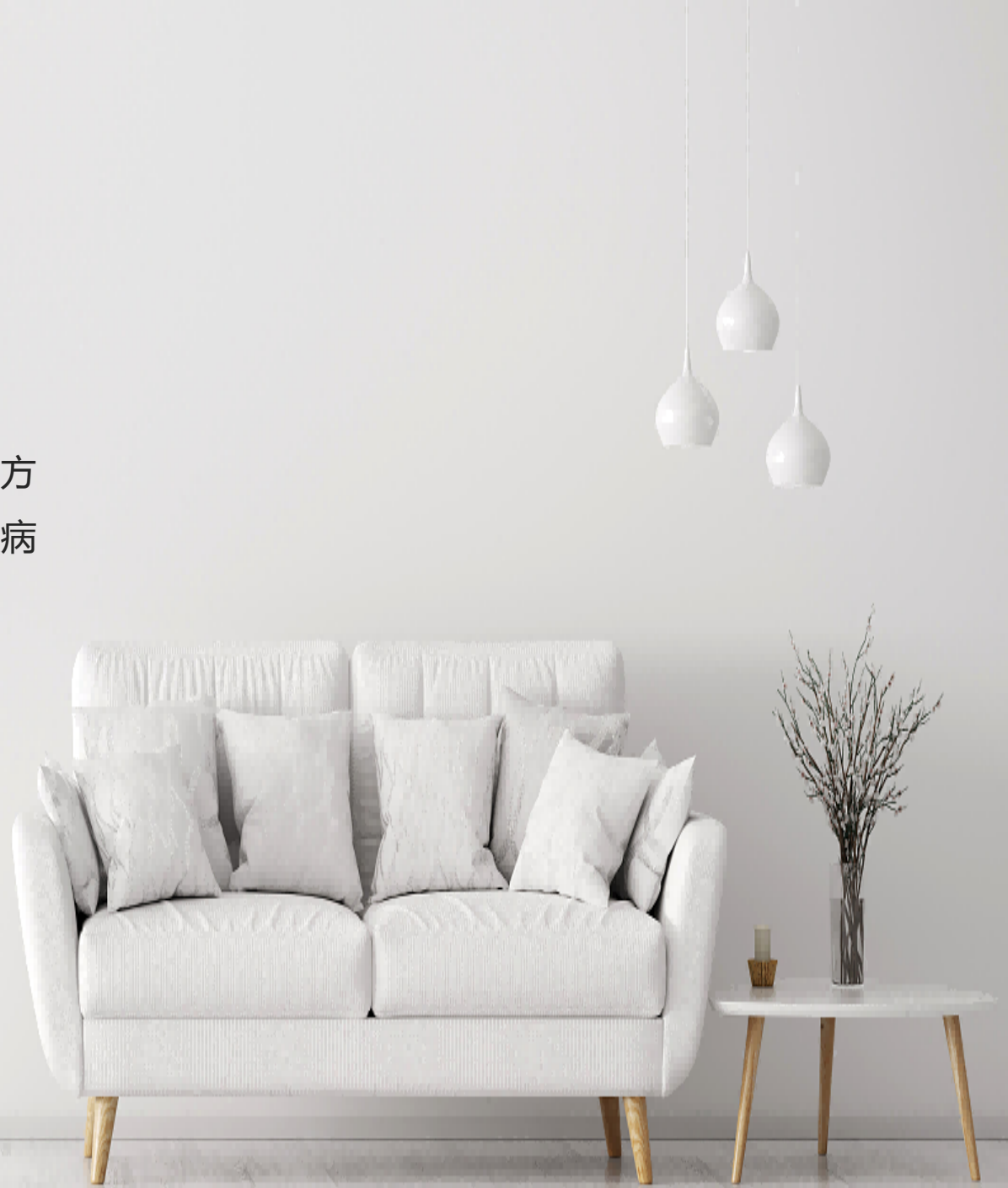

● 03

第3章 胰腺实性假乳头状肿瘤的诊断

影像学检查在诊断中的作用

影像学检查如CT和MRI在诊断胰腺实性假乳头状肿瘤中起着重要作用。通过这些检查，医生能够准确定位肿瘤的位置和性质，为后续治疗提供重要参考。

组织活检对诊断的重要性

确诊金标准

病理学检查

明确诊断

胰腺实性假乳头状
肿瘤



临床表现和实验室检查

临床医生需要结合患者的临床症状和实验室检查结果进行综合分析，以便更准确地诊断胰腺实性假乳头状肿瘤。血清肿瘤标志物如CA19-9也可作为一项参考指标。

诊断误区与注意事项

易混淆疾病

与其他胰腺疾病相混淆

排除可能性

医生需注意排除其他疾病的可能性

01 影像学检查

CT、MRI等

02 组织活检

病理学检查

03 临床表现分析

结合症状和实验室检查

总结

胰腺实性假乳头状肿瘤的诊断是一个综合性的过程，需要医生利用影像学检查、组织活检和临床分析等手段进行全面诊断，以避免误诊和漏诊。



以上内容仅为本文档的试下载部分，为可阅读页数的一半内容。如要下载或阅读全文，请访问：
<https://d.book118.com/938021114006006053>